



LÄÄKÄRI: EEVA
ENSIHOITAJA: SAIMI

Name:

ID:

Patient ID:

Incident:

Age: 58

12-Lead 2

PR 0.182s

QT/QTc

P-QRS-T Axes

Sex:

aVR

HR 68 bpm

QRS 0.154s

0.424s/0.458s

65° -6° 65°

• Abnormal ECG ****Unconfirmed****

• Normal sinus rhythm with sinus arrhythmia

• Left bundle branch block



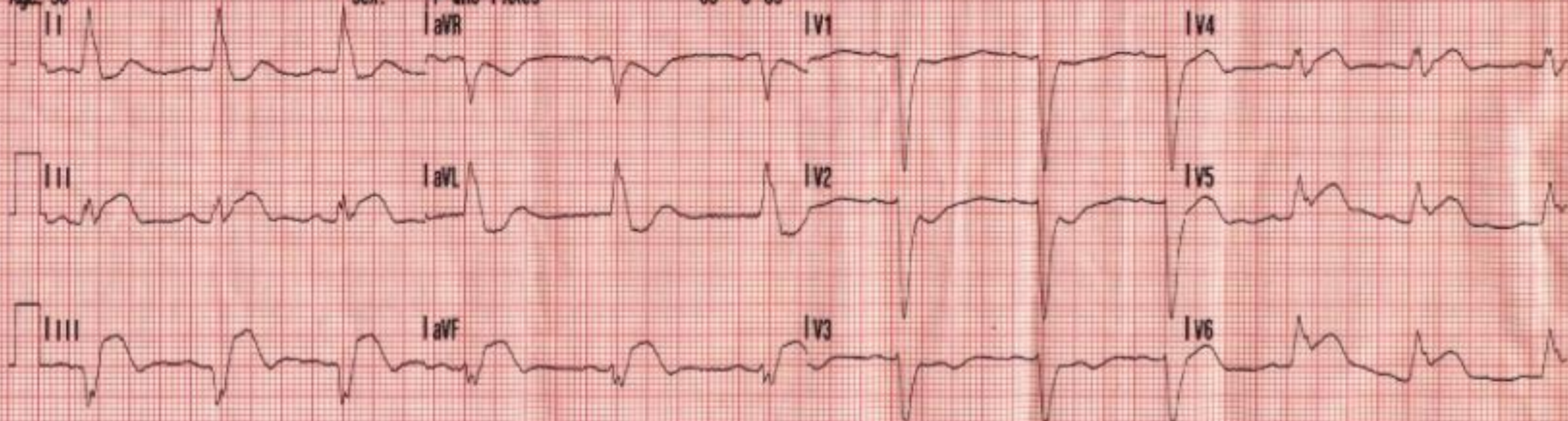

x1.0 05-40Hz 25mm/sec

ECGMedicalTraining.com

@ECGTraining

© N 405310

ENSIHOITO-PÄIVYSTYS

KEHITYSKOHTTEET

ISBAR

ASENNE

YHTEINEN

SELKEÄT OHJEET
JA VASTUUNJAKO
ORGANISAATIOSSA

LUOTTAMUS
AMMATTITAITOON

ASIA

TIETO
TOIMINTATAVOISTA

TIEDONSIIRTO

CRM

<https://youtu.be/V1IDSpSIFhE>

<https://youtu.be/uMZwb05pPnl>



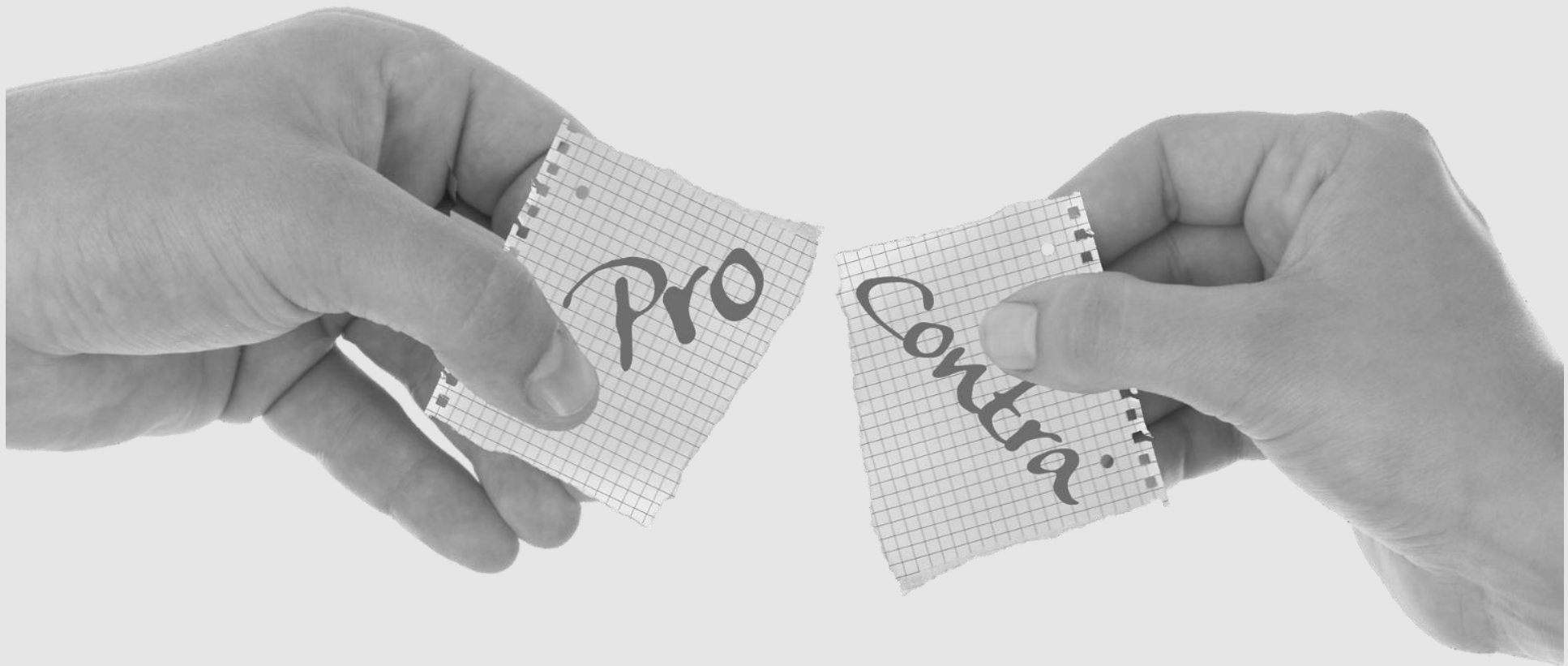

Matalan
kynnyksen
tietokanta

non-pönöttävät
klinikkavierailut

Terve Järki

-

Hyvä Sydän

"Walking a
mile in your
shoes"

Moniammatilliset
tapahtumat

